

Caso 19.1 Caso 19.1

(Caso del Dr. González Otero. Hospital de Clínicas. Caracas. Venezuela)

Niño de 3 años de edad, natural y procedente de Caracas. Nos lo trae la madre a consulta por que, desde el nacimiento, tiene múltiples máculas pigmentadas de tamaño diferente que se localizan en el tronco con otras más pequeñas, como pecas, en ambas axilas. Le ha visto su pediatra que le hizo una radiografía de tórax y columna y le dijo que todo era normal.



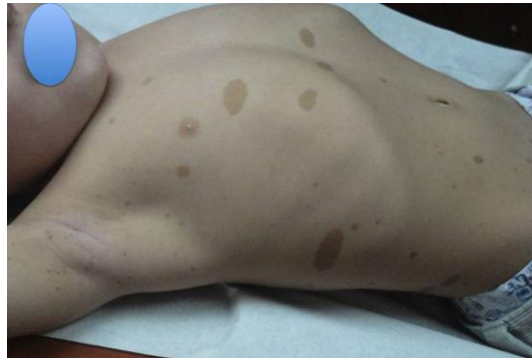

**¿Cuál sería el diagnóstico más probable ?.**

1.- Manchas café con leche

[RESPUESTA](#)

2.- Neurofibromatosis de von Recklinghausen.

[RESPUESTA](#)

3.- Vitíligo.

[RESPUESTA](#)

4.- Esclerosis Tuberosa

[RESPUESTA](#)

5.-Síndrome de McCune-Albright

[RESPUESTA](#)

Respuesta CORRECTA.

1.- Cuando en un niño tiene más de seis manchas café con leche hay que pensar que puede tener una neurofibromatosis, por lo que habrá que completar la exploración.