

Caso 4.1

Varón de 45 años de edad. Sin patología general conocida. Consulta por las lesiones que se ven en la imagen, de dos meses de evolución, con prurito intenso en toda la evolución. En la última semana se ha puesto mucho peor, con aparición de secreción y formación de costras de aspecto melicérco.



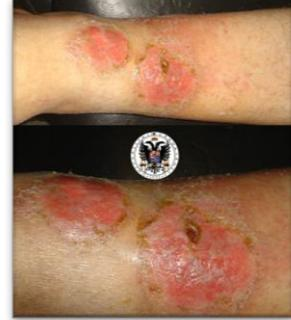

¿Cuál sería su orientación terapéutica?

1.- Pomada.	RESPUESTA
2.- Crema W/O.	RESPUESTA
3.- Crema O/W	RESPUESTA
4.- Solución.	RESPUESTA
5.- Tintura.	RESPUESTA

Respuesta INCORRECTA

1.- Las pomadas están formadas por excipientes mayoritaria o exclusivamente grasos y su aplicación sobre lesiones húmedas y secretantes, independientemente del principio activo que vehicule, empeoraría la enfermedad por el efecto oclusivo al evitar la evaporación de la secreción.

2.- Una pomada es poco o nada lavable por lo que para eliminarla habría que frotar con la consiguiente irritación de las lesiones.